



E.M.E.F. DEZENOVE DE ABRIL

ATIVIDADE REFERENTE A SEMANA 26 - 08/09//2025 a 12/09/2025.

COMPONENTE CURRICULAR: CIÊNCIAS DA NATUREZA
PROFESSORA: SOLANI APARECIDA VIEIRA DA SILVEIRA

TURMA: 82

OBSERVAÇÕES: O planejamento da aula poderá sofrer alterações conforme a necessidade da professora.

ORIENTAÇÕES: Olá, estudante! Nesta semana estudaremos **Biologia dos Dentes**. Leia atentamente o texto, assista o vídeo sugerido e realize a atividade de registro em seu caderno de Ciências da Natureza! Na aula aprofundaremos este conteúdo! Bons estudos! Abraço da Professora Solani!

Biologia dos dentes

O dente é composto pela coroa, a parte situada acima da linha da gengiva, e a raiz, que se encontra abaixo desta linha.

A coroa é revestida por um **esmalte** branco que protege o dente. O esmalte é a substância mais dura do organismo, mas em caso de destruição, tem muito pouca capacidade para se autorreparar.

Por baixo do esmalte está a **dentina**, que é semelhante ao osso, porém mais dura. A dentina rodeia a câmara central (polpa), que contém vasos sanguíneos, nervos e tecido conjuntivo. A dentina é sensível ao toque e a alterações de temperatura.

Os vasos sanguíneos e os nervos penetram na polpa pelos canais radiculares, que também estão rodeados de dentina. Na raiz, a dentina está coberta por **cimento**, uma substância fina semelhante ao osso. O cimento, por sua vez, está cercado por uma membrana (ligamento periodontal), que protege o dente e fixa a camada de cimento e todo o dente firmemente ao osso da mandíbula.



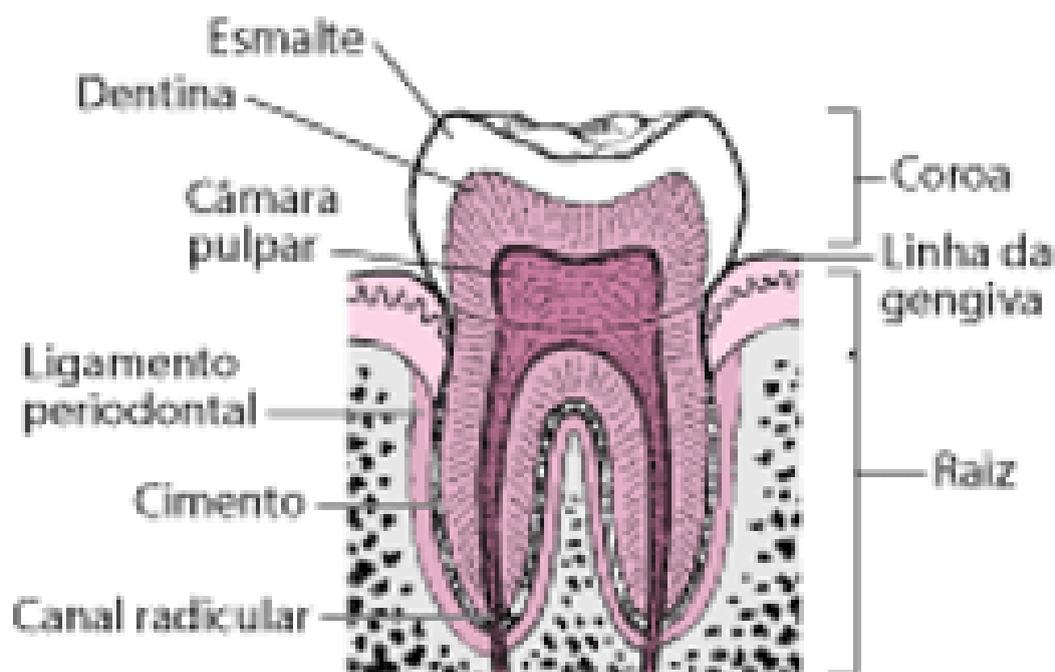

As pessoas têm 2 conjuntos de dentes naturais:



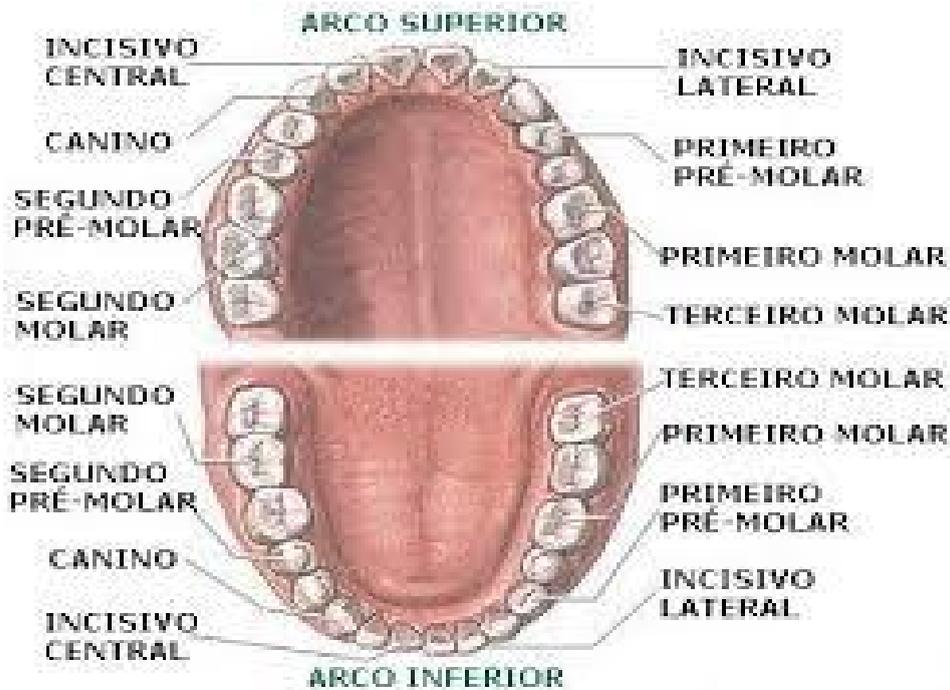

- Dentes decíduos (ou dentes de leite): os primeiros dentes a surgir, substituídos posteriormente pelos dentes permanentes
- Dentes permanentes (ou dentes de adultos): os dentes que substituem os dentes decíduos

Há 20 dentes decíduos: um par de cada um dos incisivos centrais superiores e inferiores (anteriores), incisivos laterais, caninos, primeiros molares e segundos molares.

Há 32 dentes permanentes: um par de cada um dos incisivos centrais, superiores e inferiores, incisivos laterais, caninos, primeiros pré-molares, segundos pré-molares, primeiros molares, segundos molares e terceiros molares (dentes do siso). No entanto, os dentes do siso variam no seu aparecimento, pois nem todas as pessoas têm os 4 e algumas não têm nenhum.

Interior do dente



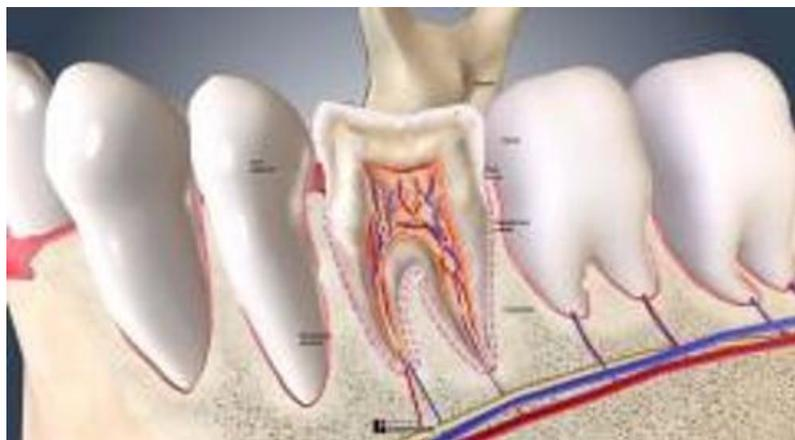

Erupção dos dentes

Existe um extenso período normal de tempo para o rompimento dos dentes na gengiva (erupção). Em relação aos dentes decíduos, os incisivos centrais são os primeiros dentes a surgir, por volta dos 6 meses de idade. Estes são seguidos pelos

incisivos laterais, primeiros molares decíduos, caninos e, finalmente, segundos molares decíduos. Em geral, por volta dos 2 anos e meio todos os dentes decíduos já apareceram na boca da criança.

Cada um dos dentes decíduos será empurrado por um dente permanente, a partir dos 6 anos de idade. Os primeiros molares permanentes (6 anos) surgem na boca logo atrás dos últimos molares decíduos e, portanto, não substituem nenhum dente. Essa falta de substituição aplica-se também aos segundos molares e aos terceiros molares. Os terceiros molares (dentes do siso) são os últimos dentes permanentes a aparecer, entre os 17 e os 21 anos, na maioria das vezes.

Dente impactado é um dente que não consegue nascer devido à falta de espaço ou por causa da posição dos dentes. Os dentes que se tornam **impactados** são, em sua maioria, os dentes do siso.

Em casos raros, as crianças *nascem* com um dente (um dente natal) ou um dente de leite rompe no mês do seu nascimento (um dente neonatal). Esses dentes são geralmente incisivos inferiores decíduos, mas também podem ser dentes adicionais (supranumerários). Esses dentes só são extraídos se interferirem com a amamentação ou se estiverem muito soltos.

Em muitas crianças, os incisivos inferiores permanentes situam-se um atrás do outro ao irromper. O problema pode ser a falta de espaço (devido à ocupação existente, à rotação de dentes permanentes ou a anormalidades no desenvolvimento esquelético) podendo ser necessário **terapia ortodôntica** precoce (aparelho). Chupar o polegar ou outro dedo também pode afetar a posição dos dentes, o que por vezes requer terapia ortodôntica precoce.



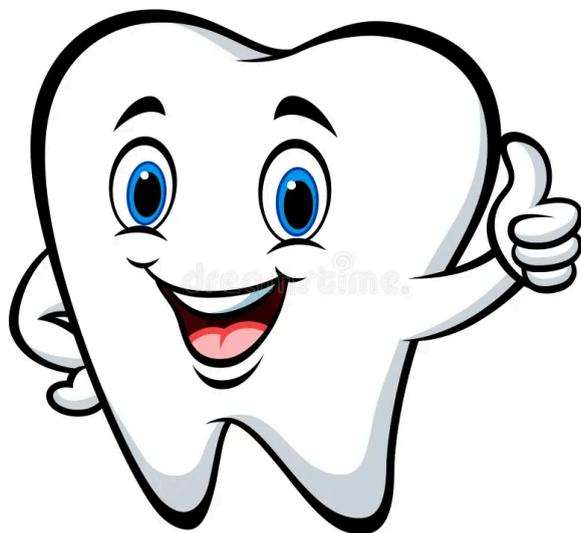

Vídeo explicativo: <https://www.youtube.com/watch?v=qbks8LThyAg>

Atividade registro: Resumir o texto e copiar os desenhos.